

# 症例 37

●64歳 女

大動脈弁閉鎖不全症でジギタリス療法中の患者である。



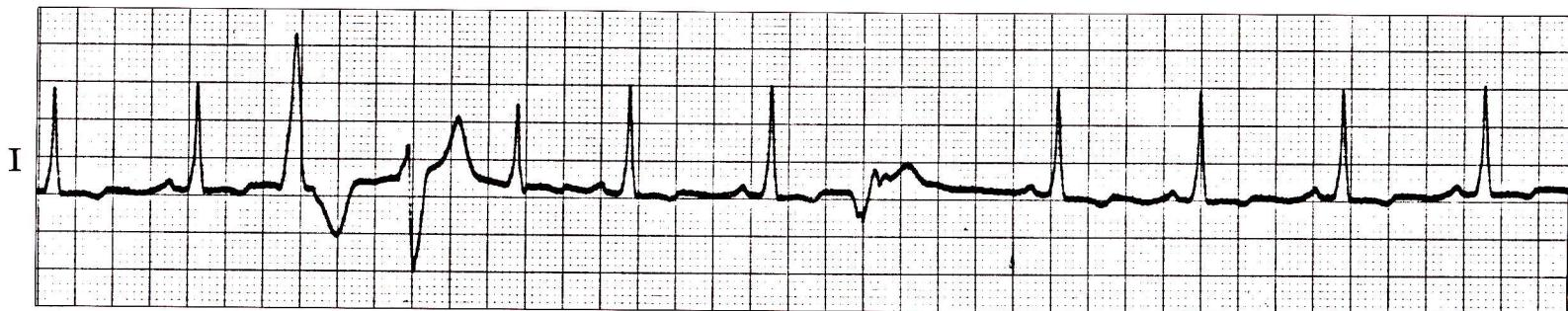

- 1) 4種類の異なった波形のQRS波がみられるが、どう考えればよいか。

## 心電図診断

## 心室性期外収縮(多源性)

3、4、8拍目は先行RR間隔が短く、QRS幅は0.12秒以上で基本調律と波形が異なり、先行P波をもたない→心室性期外収縮。

3、4、8拍目はQRS波形が互いに異なっている(多源性)。

## 解 説

多源性の心室性期外収縮は心室の自動能、興奮性の高まりを反映していると考えられ、心室性頻拍、心室粗・細動など重篤な不整脈に移行しやすく、危険である。

ジギタリス服用時にはジギタリス中毒の可能性を考慮して、減量もしくは中止する。さらに期外収縮に対して抗不整脈剤の内服もしくは時間注射を行なって経過を見る。