症例 44

●46歳 男

白内障の術前検査のため心電図記録。



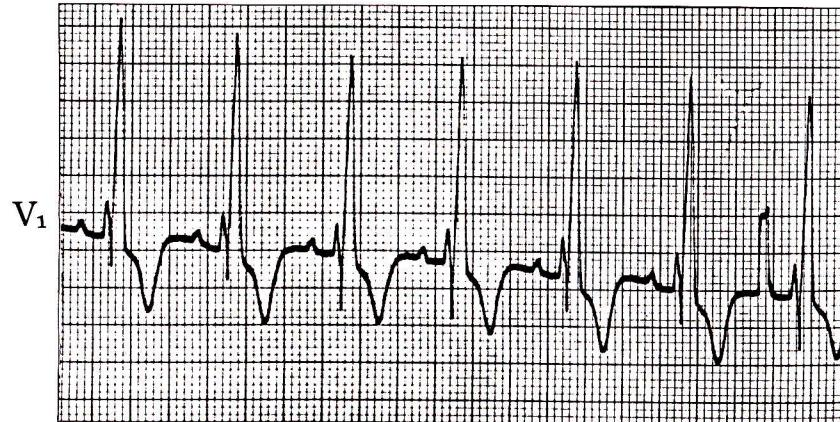

91

- 1) 幅広いQRS波が連続しているが、このリズムは何か。
- 2) 治療はどうするか。

心電図診断

正常洞調律(完全右脚ブロック)

QRS幅=0.12秒、rsR'パタン(V_1 誘導)。

P波とQRS波が1対1に対応。PQ時間0.14秒で一定。

解 説

幅広いQRS波が連続しているが、これは洞調律である。心室調律であればQRS波に1対1に対応するP波がない。

したがってリズムに関しては治療する必要はない。幅広いQRS波は完全右脚ブロック以外にも完全左脚ブロック、WPW症候群でみられ、とくに頻脈を伴なっている場合には心室性頻拍との鑑別が必要な場合もある。